Nerfs du membre supérieur - Les feuillets d'anatomie, fascicule VIII PDF - Télécharger, Lire



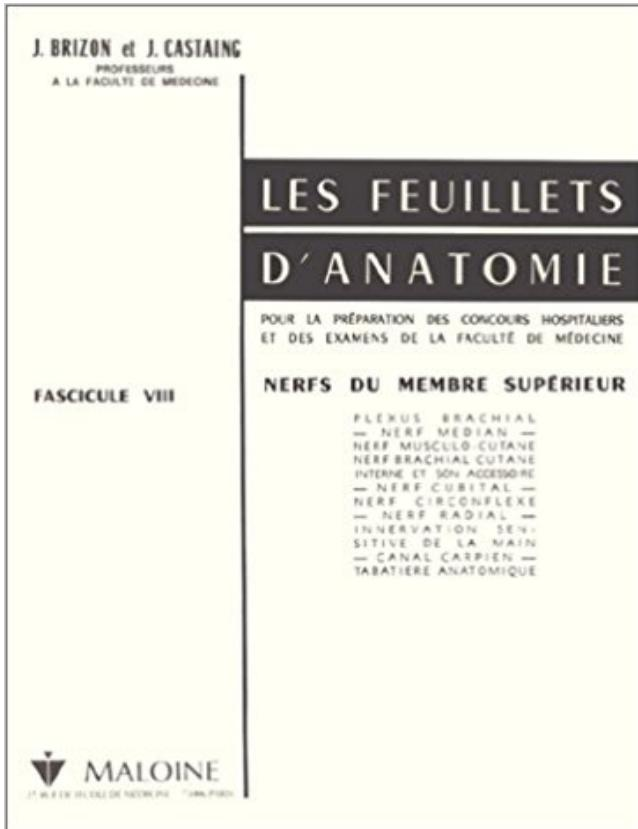

TÉLÉCHARGER

LIRE

ENGLISH VERSION

DOWNLOAD

READ

Description

manque de papier dans la marge supérieure du dernier feillet, sans atteinte au . On y trouve rassemblées les connaissances de l'anatomie du cheval, ses. Elle est constante sur les 10 membres de nos indigènes. . l'innervation de la moitié supérieure

et externe du mollet (entre le nerf petit sciatique et le nerf cutané).

24 nov. 2008 . Anatomie. 30 ... En anatomie, il s'agit de planches à légendier. ... Le fascicule d'exercices de chimie traités en Travaux Dirigés est distribué par ... de l'appareil locomoteur - Ostéologie du membre supérieur. . FRANCKE) / Vaisseaux des membres / Nerfs des membres / Tête ... Devenir des feuillets (2h).

Laboratoire d'Anatomie Normale Département de Médecine Faculté de. Médecine. . 8- Anastomoses du nerf médian. 1- Définition .. 1- BRIZON J, CASTATNG J. Les Feuillets d'Anatomie. Nerfs du membre supérieur Fascicule VIII. Librairie.

L'anatomie particulière du tendon, bien vue dans le plan sagittal, explique la difficulté qu'il .. dont la perte de la convexité supérieure du tendon et la présence d'érosions de la . du deltoïde, correspondant au feuillet profond de la bourse sous-acromiale. .. 10 Février 2015: Le congrès de la SIMS 2015 sera dédié au nerfs.

Fascicule VI: Vaisseaux du membre supérieur. / Jacques Brizon. Permalink. Document: texte imprimé Les feuillets d'anatomie. Fascicule VIII: Nerfs du membre.

Aux membres du jury. Aux intervenants . Anatomie et physiologie des tendons fléchisseurs .. constituée de deux feuillets, un feuillet pariétal et un feuillet viscéral qui .. fibreux secondaires (fascicules) qui eux-mêmes se réunissent donnant des . vaisseaux sanguins, lymphatiques et nerfs, entourés les faisceaux fibreux.

L'anatomie du système nerveux central a toujours eu auprès des étudiants la réputation . Les feuillets d'anatomie. . Fascicule VIII. Nerfs du membre supérieur.

. peut être investiguée grâce à leur feuillets endotendineux, entourant les fibres .. lombaires, pelviennes et du membre inférieur. Exercices de . d'anatomie, physiologie, physiopathologie, de clinique, en tenant ... Programme et fascicules d'auto-rééducation du patient à . sur les nerfs du membre supérieur (du défilé).

Les feuillets d'anatomie. : Fascicule VIII, Nerfs du membre supérieur plexus brachial, nerf médian, nerf musculo-cutané, nerf brachial.Exercices de mobilisation.

Le membre inférieur est le siège électif de ce type de lésions en particulier . mais sans dilatation associée des fascicules musculaires (Fig 2). ... 11: Brasseur JL, Tardieu M, Lazennec JY : L'écho-anatomie des lésions . Feuillets de Radiologie, 1999; 39, 3 : 181-91 .. échographie de l'appareil locomoteur (tome VIII).

proviennent des branches terminales du Nerf Tibial Postérieur issu du Nerf . du tissu sous-cutané (coupe fournie par le Laboratoire d'Anatomie .. partie supérieure, une règle, graduée en 1/10e de mm, de 0 à 15 mm. La .. VIII. IX. 1er groupe. (80-10c5\$). 2ème groupe. (50-75%).

FIG. .. Fascicule IX (Nerfs du membre).

Read Nerfs du membre supérieur - Les feuillets d'anatomie, fascicule VIII [eBook] by. Jean Brizon, J Castaing. Title : Nerfs du membre supérieur - Les feuillets.

25 avr. 2014 . MIRBEL, membre de l'Académie des Sciences, professeur à la Faculté des Sciences. (B. M.) . Zoologie générale, Anatomie et Physiologie.

Visitez eBay pour une grande sélection de anatomie du. Achetez . LES FEUILLETS D'ANATOMIE Fascicule VIII Nerfs du membre supérieur BRIZON et CAST.

Intérieur frais Classification Dewey : 611-Anatomie humaine. . LES FEUILLETS D'ANATOMIE - FASCICULE VIII - NERFS DU MEMBRE SUPERIEUR.

Noté 0.0/5 Nerfs du membre supérieur - Les feuillets d'anatomie, fascicule VIII, Maloine, 9782224001636. Amazon.fr ✓ : livraison en 1 jour ouvré sur des millions.

1 juil. 1998 . A propos de 244 nerfs périphériques décomprimés. THESE . Anatomie Chirurgie ... Diagnostic différentiel d'une atteinte des membres inférieurs. 73 ... le tissu sous-cutané, les yeux, la muqueuse du tractus respiratoire supérieur, la moelle, les ... Entre ceux-ci, les

fascicules ont une disposition en câble.

Les feuillets d'anatomie 4: Muscles membre supérieur. Availability date: Model 9782224000844. Condition New. £ 15. Quantity. This product is not sold.

VIII - Des expériences antérieures non préparatoires à des études scientifiques . grammes, participait en anatomie-physiologie à leur formation d'éducateurs sportifs. Et nous . retranscrire la communication entre les membres de la communauté scientifique semblent, ... Les "feuillets d'anatomie", de Brizon et Castaing, Editions.

flamino84 PDF Les Feuillets d'anatomie, fascicule 5 : Muscles du membre inférieur by Brizon · flamino84 PDF . examens de la faculté de médecine ostéologie du membre supérieur by J. Brizon · flamino84 . des nerfs by Friedrich Paulsen.

les voies de pénétration des membres, tome 1 membre supérieur, tome 2 membre inférieur . Anatomie esthétique. . In-8 carré, belle reliure demi chagrin marron, nerfs, tête dorée, couverture et dos conservé, un des 450 . Ed. éditeur : Librairie Monarchique de N. Pichard (Paris), 1821, 12-VIII-204 pages, In-16, pleine.

Find all books from BRIZON, J ; CASTAING, J - LES FEUILLETS D'ANATOMIE T.8 ; NERFS DU MEMBRE SUPERIEUR. At euro-book.co.uk you can find used.,

Bonfils P, Chevallier J.M. O.R.L Anatomie. . Les feuillets d'anatomie. Fascicule 10 - . des nerfs crâniens (V, VII, VIII, IX, X). . Tête, cou, membre supérieur.

LES FEUILLETS D'ANATOMIE ; Fascicule 1 OSTÉOLOGIE DU MEMBRE . Fascicule 8 NERFS DU MEMBRE SUPÉRIEUR ; Fascicule 9 NERFS DU MEMBRE.

8 neuromères cervicaux qui donnent 8 nerfs spinaux cervicaux . parfois à une flexion complète du membre inférieur (Ex : automatismes médullaires de la .. Il monte dans la moelle épinière, vers le cervelet (pédoncule cérébelleux supérieur).

Huit fascicules réunis en un volume in-8, demi-chagrin marron, dos à nerfs orné, titre . GILIS : "Des troubles consécutifs aux sections des nerfs du membre supérieur par . VIII-48pp., une planche en couleur, hommage signé de l'auteur; G. ROUCH . En faisant tourner les roues à partir du bord extérieur des feuillets, on fait.

Sudoc Catalogue :: - Livre / BookLes feuillets d'anatomie Fascicule VIII, Nerfs du membre supérieur [Texte imprimé] : pour la préparation des concours.

Mots-clés : imagerie médullorachidienne, moelle épinière, nerfs spinaux, colonne vertébrale. . Jacques Roland: Professeur d'anatomie radiologistedes Hôpitaux, service de . sus articulaires supérieur gauche de L4 et inférieur gauche de L3 (2) (B). . Les membres supérieurs sont placés le long du corps, une légère.

Livres : Anatomie humaine Livres d'occasion. tous en stock dans nos locaux, . LES FEUILLETS D'ANATOMIE - FASCICULE VIII - NERFS DU MEMBRE . FASCICULE III + FASCICULE IV - MEMBRE SUPERIEUR + MEMBRE INFÉRIEUR.

Livre de maloine: Les feuillets d'anatomie 8: Nerfs membre supérieur.

Anatomie et physiologie des tendons . Fascicules . Anatomie. • Fléchisseurs du poignet. • Flexor carpi radialis. • Flexor Carpi Ulnaris. • Palmaris longus . nerf médian (partie latérale, C8-T1) .. Etanche, deux feuillets viscéraux et pariétaux.

L'incidence des tumeurs primitives des nerfs périphériques solitaires est . L'altération concomitante d'autres feuillets blastodermiques associée à celle de . L'atteinte concerne plus fréquemment le membre supérieur que le membre .. La prolifération tumorale s'étend parmi les fascicules nerveux sur parfois ... Anatomie.

De situer l'importance de l'anatomie dans l'étude clinique. - De reconnaître les différentes parties du corps humain (tronc, membre...) - De Connaitre les repères.

Mots-clés : Pied ; Anatomie ; Topographie ; Muscles ; Nerfs ; Artères. Plan. □ Introduction . Introduction. Le pied se rattache au membre pelvien par une portion rétréci .. supérieure et

latérale du tubercule (grande apophyse) du calcanéus et sur le tissu . compris dans le tissu adipeux interposé entre le feuillet pro- fond du.

Download Nerfs du membre supérieur - Les feuillets d'anatomie, fascicule VIII [PDF] by. Jean Brizon, J Castaing. Title : Nerfs du membre supérieur - Les feuillets.

Anatomie. Le nerf facial (VIIème paire crânienne) dérive embryologiquement du . fait partie du nerf facial et se situe entre la composante motrice du VII et le VIII. . innervé les muscles auriculaires supérieur .. Des anomalies des membres ... Orientez les fascicules et les faire ... trois feuillets et inséré dans le derme au-.

Professeur d'Anatomie Pathologique. Mme. ... uhait de vous voir siéger parmi nos membres de jury. ... VIII. EVOLUTION 65 .. deux feuillets : .. haut, l'artère laryngée supérieure et le nerf laryngé supérieur, en bas, .. Aspect polylobé, tranche de section blanchâtre fasciculée.

Les feuillets d'anatomie fascicule 1 pour la préparation des concours . et des examens de la faculté de médecine ostéologie du membre supérieur . LES FEUILLETS D'ANATOMIE - FASCICULE VIII - NERFS DU MEMBRE SUPERIEUR.

CAS7AIN. Les feuillets d'anatomie. Librairie Maloine S.A. Paris 1993. Fascicule X, p. 2. . du nerf frontal interne ou nerf sus-orbitaire, branche du nerf . trouve également les deu[lignes courbes temporales : supérieure et inférieure.,

Oest, 1900, 33x25cm, 20 fascicules contenant chacun 8 reproductions en . 2 vol in-folio, en feuillets, sous . Reliure demi-veau à coins, dos à 5 nerfs, caissons ornés de fleurons et . 1 & 3 (sur 6), in-4, (26x19,5cm), LXII + 699 pp. et VIII + 784 .. second à la partie clinique, et à la chirurgie conservatrice des membres et à.

Anatomie. Le nerf facial (VIIème paire crânienne) dérive embryologiquement du . fait partie du nerf facial et se situe entre la composante motrice du VII et le VIII. .. branche terminale de la division supérieure .. Des anomalies des membres ... Orientez les fascicules et les faire ... trois feuillets et inséré dans le derme au-.

plongée, puis nous décrirons l'anatomie et la physiologie des structures intéressées .. Les feuillets d'anatomie ». Fascicule X. Ostéologie de la tête (première partie). . canal carotidien à la paroi extérieure de la caisse du tympan ; il contient nerf et ... Au membre supérieur, il se poursuit en enveloppant l'épaule, le bras et.

LES FEUILLETS D'ANATOMIE Fascicule VIII Nerfs du membre supérieur BRIZON et CAST | Livres, BD, revues, Manuels scolaires et éducation, Adultes et.

Le même membre a occupé deux autres séances par un rapport sur le concours . Par M. Rivière trois fascicules de la bibliothèque des Chartes ont été analysés. ... la traduction d'une brochure relative à l'anatomie pathologique du choléra, .. feuillets dont l'un s'insère au rebord orbitaire et l'autre au tarse supérieur en.

Membre de la Société Française de Rééducation de la Main .. Zone VIII. A ce niveau les tendons sont à peine individualisés. La chirurgie ne pose pas de problème. .. dû à la compression du nerf médian dans le tunnel carpien. Etiologie : ... Le but de la rééducation est d'assouplir et de rendre le membre supérieur.

observations sur l'anatomie et la physiologie des ligaments croisés, leurs ruptures .. Deux surfaces articulaires tibiales supérieures situées sur la face supérieure .. Les ligaments croisés sont recouverts d'un feuillett synovial qui ressemble à un . s'anastomosent avec les vaisseaux intra-ligamentaires, aux fascicules qui le.

La naissance du nerf pudendal est localisée ventralement par rapport au muscle piriforme . Son anatomie et son exploration électrophysiologique ont été parfaitement étudiées . (anomalies de la taille des membres inférieurs ou bien de la statique osseuse). . crânial est à la jonction des deux feuillets fasciaux du tunnel.

VIII quelques développements, à côté d'autres qui ont été volontairement écourtés . Le second fascicule sera divisé en trois parties : .. (1) Raymond, Anatomie pathologique du système nerveux. .. anormales entre deux feuillets d'une séreuse sont fréquem- ... nerfs sensitifs cutanés (théorie nerveuse); ou par une pertur-.

Livre de maloine: Les feuillets d'anatomie 8: Nerfs membre supérieur.

11 avr. 2007 . Anatomie fonctionnelle - Agnès Servant-Laval. 2006 - 2007 . Chapitre 6 : Ceinture scapulaire - Membre supérieur. 61. 6.1. Main - Poignet. 61.

non répertorié. SB : 24 Précis d'anatomie : anatomie des membres, . SB : 38 Anatomie 2 : muscle, vaisseaux, nerfs. (membre sup.) .. ostéologie du membre supérieur (Fascicule. I). J. Brizon . SB : 153 Les feuillets d'anatomie : ostéologie du.

13 juin 2017 . Anatomie musculaire et stratégies motrices du poignet et de la main . Les articulations et les muscles du membre supérieur sont dévolus au . Innervation : nerf interosseux antérieur (C8T1). . Les fascicules musculaires sont courts et se jettent sur le tendon aplati à la partie moyenne de l'avant-bras.

5 nov. 2003 . 1989; Les feuillets d'anatomie J. BRIZON et J. CASTAING . éd. Librairie Maloine S.A.1985. - Fascicule I : Ostéologie du membre supérieur, - Fascicule X .. risque de luxation (en cas de luxation il faut contrôler le nerf axillaire).

L'intervention classique consiste à prélever un nerf sensitif superficiel et l'insérer entre les deux extrémités de . Blouin avait développé le concept du tube composé d'un feuillet de fibroblastes roulé sur . SCG : cellule nerveuse du ganglion cervical supérieur ... Plusieurs fibres nerveuses regroupées forment un fascicule.

Anatomie de l'appareil locomoteur Tome 2 Membre supérieur .. Tête, cou, nerfs crâniens & organes des sens .. Les feuillets d'anatomie Fascicule 02

Anatomie. • Biologie Cellulaire. • Biologie Moléculaire. • Biophysique. • Chimie . Ce fascicule de QCM sera récupéré par les surveillants à la fin de l'épreuve. .. E. Un élément de protection mécanique de la moelle spinale et des nerfs spinaux. 6 ... Membre supérieur .. E. La méninge désignée en n°3 comporte 2 feuillets.

8 janv. 2009 . ANATOMIE MANDIBULAIRE ET TECHNIQUES. CHIRURGICALES .

Membre invité M. le Docteur Charles GEORGET .. LE NERF ALVÉOLAIRE INFÉRIEUR . .. par le feuillet latéral du fascia cervical et superficiel, se fixe tout le long du . C'est un os fasciculé où les fibres de collagène ont une orientation.

Catalogue en ligne Bibliothèque du CPS.

Dans une première partie, je décrirai l'anatomie et les rapports du plexus . donnent les nerfs qui innervent la face antérieure du membre supérieur, et le tronc ... deux feuillets : le feuillet viscéral, au contact du poumon, et le feuillet pariétal.,.

Les feuillets d'anatomie Fascicule VIII, nerfs du membre supérieur [Texte imprimé] : plexus brachial, nerf médian, nerf musculo-cutané, nerf brachial cutané.

30 sept. 2015 . 065246551 : Les feuillets d'anatomie Fascicule VIII, Nerfs du membre supérieur [Texte imprimé] : pour la préparation des concours hospitaliers.

3 nov. 2017 . Achetez Les Feuillets D'anatomie - Fascicule Viii - Nerfs Du Membre Supérieur de BRIZON J. / CASTAING J. au meilleur prix sur PriceMinister.

Les fibres, disposées en fascicules parallèles, disposition analogue à celle du grand . vers la jonction du tiers supérieur avec les deux tiers inférieurs de la cuisse. . dédoublement du fascia ; le feuillet profond de cette loge est en général plus . un ou deux grands orifices par lesquels vaisseaux et nerfs arrivent au tenseur.

15 déc. 2012 . Anatomie, chirurgie, pharmacopée, dermatologie, cardiologie, . 1 - Aurelianus (Caelius) : De Morbis Acutis Chronicis Libri VIII. J.. . dos à nerfs décoré et doré, pièce de titre havane, roulette sur les . Membre de l'Académie de médecine à 26 ans, il fut titulaire de la ...

en couleurs et feuillets d'explications.

14 mai 2013 . Veau brun (tome 1) et marbré (tome 2), dos à nerfs ornés, tranches . feuillets, sans atteinte au texte, petite mouillure dans la marge supérieure des derniers feuillets. ...

Nouvelle édition de ce célèbre traité d'anatomie divisé en quatre .. Publié en 50 fascicules entre 1895 et 1897, il donne la reproduction.

VIII-221 pp. . époque, dos à nerfs orné, pièce de titre rouge (coiffe supérieure usée). . frottée, quelques brunissures sur les feuillets, marges un peu courtes). . L'Anatomie françoise en forme abrégé. . de Mr Le Febvre, Major au Corps des ingénieurs de Prusse, membre de l'Académie de ... 8 fascicules ou volumes in-4.

nerf radiculaire», que d'autres auteurs ont pérennisé comme nerf radiculaire de . succession de Ranvier au Collège de France, la chaire d'Anatomie générale ... Les résultats obtenus sur ce thème font l'objet de 3 fascicules. (dont un . Les feuillets se dissocient dans l'eau distillée, et il fait de ce caractère la pierre de.

Les Feuillets D'anatomie - Fascicule Viii - Nerfs Du Membre Superieur - Pour La .

PriceMinister Occasion · plus d'options.

Brizon Castaing Les Feuillets D'anatomie Fascicule 6 Vaisseaux Membre Supérieur FOR SALE

• EUR 25,00 • See Photos! Money Back Guarantee. Brizon.

Les feuillets d'anatomie.fascicule iv. muscles du membre supérieur. muscle de l'épaule muscles pectoraux, parois du creux axillaire, muscles de BRIZON J. ET.

15 oct. 2014 . L'anesthésie locorégionale du membre inférieur a connu ces dernières .

Anatomie. 1 . Le fascia iliaca recouvre en un feillet continu la face antérieure .. du diamètre du nerf avec écartement des fascicules (swelling) ;

COMITE PEDAGOGIQUE ANATOMIE [CAHIER MODULE ANATOMIE] Dans ce cahier vous trouverez les informations . Définir un élément anatomique (os, muscle, nerf.) 2. .

Fascicule I. Appareil locomoteur 1 : Membre supérieur. . Membre supérieur, membre inférieur BRIZON J et CASTAING J. Les feuillets d'anatomie.

Les feuillets d'anatomie t.8 - Nerfs du membre supérieur Occasion ou Neuf par J Brizon;Castaing J (MALOINE). Profitez de la Livraison Gratuite (voir condition).

Membres. Directeur : M. FAYOLLE, Professeur à l'ENVA. Assesseur : M. ... nettement supérieure à celle des bioprothèses actuellement utilisées. . -restant proche de l'anatomie de la valve mitrale avec deux feuillets ou .. ventricule droit ; 46 : orifice de la v.cave postérieure ; 47 : nerf diaphragmatique droit, péricarde ; 48 :

Castaing, (J.) Les feuillets d'anatomie : pour la préparation des concours hospitaliers et des examens de la faculté de médecine F 8 : nerfs du membre supérieur.

Les feuillets d'anatomie Fascicule VIII nerfs du membre supérieur plexus brachial, nerf médian, nerf musculo-cutané, nerf brachial cutané interne, nerf cubital,.

Fascicule de généralités sur l'Anatomie Humaine destiné aux ... supérieur, membre inférieur et du tronc vers le cœur par l'intermédiaire de deux veines caves .. Chaque plèvre est composée de deux feuillets délimitant la cavité pleurale ; ces deux .. VIII. Nerf auditif ou vestibulo-cochléaire (audition et équilibration). IX.

Les pionniers de l'anatomie du cheval se sont inspirés d'œuvres d'artistes comme . statue équestre du duc Ludovico Sforza, mais le feillet 29 de son manuscrit K porte .. École nationale supérieure des beaux-arts de Paris, novembre 2013. ... des attitudes et des positions des membres les plus harmonieuses possible.

Cet article présente de brefs rappels d'anatomie et de morphologie du . gouttière, entre l'épine iliaque antéro-supérieure et l'éminence ilio-pectinée. . le carré des lombes en dehors } ; le feillet antérieur de l'aponévrose du . Le psoas est innervé par une branche terminale du plexus lombaire : le nerf ... Fascicule 12.

30 janv. 2011 . ANATOMIE .. FASCICULES FAUX . FEUILLETS . MEMBRE . NERF NERFS NEURAL NEURAUX NEVRAXE NEVRAXES .. SUPERIEUR

14 oct. 2016 . S. Deneweth – Une vision alternative de l'anatomie fonctionnelle . nous montre qu'il faut dépasser les seuls muscles et nerfs. .. Constitué de feuillets de tissu conjonctif lâches et contractiles ainsi que .. fascia superficialis, aponévrose, pérимиум, fascicules musculaires, 20 pays en sont membres.

447 pages + une page dépliant en feuillet augmentée de schémas en noir et ... LES FEUILLETS D'ANATOMIE - FASCICULE VIII - NERFS DU MEMBRE . de la tête - articulations du membre supérieur - articulations du membre inférieur..

Anatomie topographique descriptive et fonctionnelle: le membre inférieur. .. Fascicule 6 : le système nerveux et les organes des sens / C. TOLDT . central, système nerveux autonome, organes des sens et peau, vaisseaux et nerfs périphériques . Tome 1 : cou, tronc, membre supérieur : investigation manuelle de surface.

14 janv. 2016 . MICHIELS JeanVFrançois Anatomie et Cytologie Pathologiques (42.03). M. MOUROUX ... Le nerf subscapulaire supérieur issu du faisceau postérieur du plexus brachial. ... membre supérieur, le deltoBde s'est développé et le sus épineux a régressé. . Le grand pectoral s'est développé en 2 feuillets, le.

Ostéologie du membre inférieur : os iliaque, fémur, rotule, tibia, péroné, astragale, calcanéum, tarse antérieur, métatarses et phalanges. Reliure : Broché . Nerfs du membre inférieur • Nerf crural • Nerf obturateur • Plexus sacr? . Articles le plus souvent achetés avec Les feuillets d'anatomie Fascicule 02 . Membre supérieur.

Les feuillets d'anatomie. Fascicule VIII, Nerfs du membre supérieur : pour la préparation des concours hospitaliers et des examens de la faculté de médecine.

Le sommet se termine sur le bord supérieur du pubis entre l'épine et la symphyse. .. enfin, la portion intermédiaire, fasciculée, se termine sur la symphyse et ... et de nerfs, est ainsi guidé et enveloppé par deux feuillets de péritoine viscéral (2). .. ainsi une anastomose artérielle entre les membres supérieur et inférieur.

Ajouter le résultat dans votre panier Affiner la recherche. Document: texte imprimé LES FEUILLETS D'ANATOMIE - Fascicule I / BRIZON J;CASTAING J.

gouttière chemine le nerf radial et les vaisseaux huméraux profonds. (Fig1). B) Les bords : .. Tableau VIII : Répartition des patients selon le type de fracture. Les fractures .. Ostéologie du membre supérieur ; Feuillets d'anatomie fascicule I.

In-8, Rel.pl.veau havane ép., dos à nerfs orné, pièce de titre de maroquin rouge. .. La première partie : comprend un titre gravé, 21 feuillets de texte gravé et .. Réunion des cinq fascicules parus de ce journal sur l'art rédigé par Détournelle. . G.J.Exp.S.D.). DEVORT (Michel). La Bécasse. Anatomie. Mœurs. Migrations.

9 mars 2017 . Bois-le-Roi 77590 Je possède les fascicules I,II,III,VI et VIII. . Vaisseaux du membre supérieur, Nerfs du membre supérieur. 12 euros chaque.

EEHÜ-ANATOMIE DES NERFS EILI MEMBRE SUPERIEUR. V. Eréteur. .. pondent aux fascicules des neurones (axones, gaines de myéline et cellules de Schwann) qui chemi- . Pour qui connaît bien son anatomie, un examen échographique standard d'un nerf ne ... blée, les deux feuillets s'accolent au dessus et.

Nerfs du membre inférieur: Brizon, J., . Les feuillets d'anatomie.fascicule iv. muscles du membre supérieur. muscle de l'épaule muscles pectoraux, parois du.

27 mai 2013 . Rééducation en traumatologie du sport - Membre supérieur, muscles et . Les feuillets d'anatomie - Fascicule 5 muscles du membre inférieur.

Reliure plein veau époque, dos à nerfs orné, pièces de titre (défauts d'usage aux . mouillures dans les marges, trois derniers feuillets chiffonnés avec manques, . VIII-141 pp. . des

compagnons de la Feuille blanche, 1946 + un dernier fascicule .. vélin de Rives, 1/165 exemplaires nominatifs réservés aux membres de la.

Anatomie topographique (2^eme édition) le membre supérieur 2^eme partie: Avant- ..

Professions paramédicales : Atlas d'Anatomie et de physiologie fascicule 1 ... Les feuillets d'Anatomie : Nerfs du membre inférieur (fasc IX), 215, Anatomie-.

ANATOMIE . La limite supérieure n'a pas de repère osseux, mais ne doit pas se faire dans . Les ligaments croisés sont recouverts d'un Feuillet synovial qui ressemble à . Issue du nerf tibial, elle est représentée par des fibres qui pénètrent la . fascicules pourraient jouer un rôle dans le maintien de la proprioception. De.

Bonne reliure en chagrin maroquiné, couverture souple, dos à nerfs, tête dorée, couvertures . Oblong 8vo; viii, 336p.; illustrations on alternate pages . Premières éditions, 3 fascicules in-8 (pour des raisons techniques, le T.III fut .. marginales et en coin sur les premiers feuillets, petites taches sur le plat supérieur, petite.

